Summary :

Electronic Coverage : 1

Newspaper Print Coverages : 7

Online Coverages : 17

Total Coverages : 25 All Over India

Coverages as per inputs by **Dr. Sonal Gupta – Director Neurosurgery**

37.4-centimeter spinal Ependymoma tumor, the largest spinal (Ependymoma) tumor recorded in the world, removed from 22-year-old patient

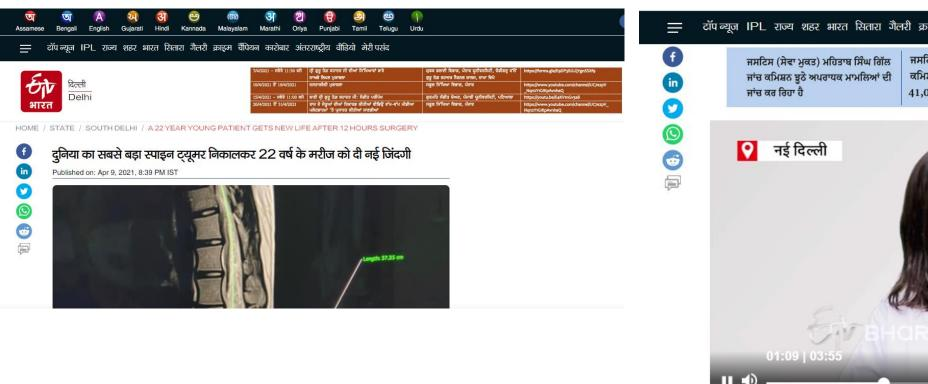

ETV – Over 25 Lacs Viewership all over India

टॉप न्यूज IPL राज्य शहर भारत सितारा जैलरी क्राइम चैंपियन कारोबार अंतरराष्ट्रीय वीडियो मेरी पसंद

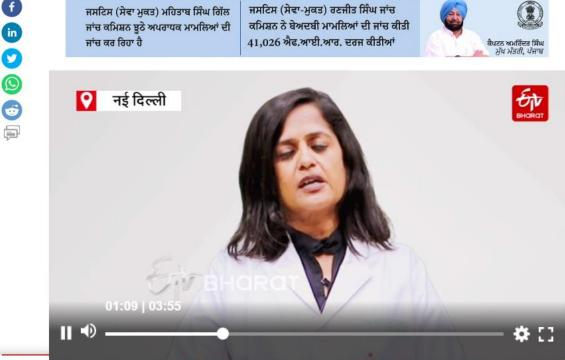

12 घंटे की सर्जरी के बाद निकाला गया 37.4 सेमी. के आकार का ट्यूमर

वि, बाहरी दिल्ली : शालीमार बाग स्थित फोर्टिस अस्पताल में डाक्टरों की टीम ने 22 वर्षीय मरीज की गहन सर्जरी के बाद उसके शरीर से 37.4 सेमी के आकार का ट्युमर निकाला है। अस्पताल की ओर से दावा किया गया कि यह दुनिया में सबसे बडा स्पाइनल एपेंडीमोमा ट्यूमर है। इससे पहले सबसे बडा स्पाइनल एपेंडीमोमा द्यूमर का आकार 28 सेंटीमीटर था, लेकिन वह इसकी तुलना में नौ सेमी छोटा था। अस्पताल के न्यूरो एंड स्पाइन सर्जरी विभाग की प्रमुख डा. सोनल गुप्ता के नेतृत्व में यह सर्जरी 12 घंटें चली और ट्यूमर को सफलतापूर्वक निकाला गया।

यह काफी जोखिम वाला मामला था. क्योंकि इसमें कई सेगमेंट शामिल थे।

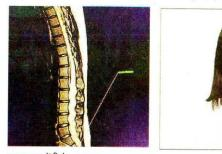

स्पाइनल एपेंडीमोमा टयमर 🏾

डा. सोनल गुप्ता 🛛 सौजन्य-अस्पताल

वजह से मरीज के रीढ की हडडी

ट्यूमर को निकालने के लिए स्पाइनल कार्ड पर सर्जरी की जानी थी। यह काफी नर्व होती है। जरा सी चक भी मरीज को बाकी जीवन के लिए अपाहिज बना सकती थी। चनौती यह डा. सोनल गुप्ता ने बताया कि थी कि ट्यूमर की लोकेशन स्पाइनल कैनाल के भीतर थी। 14 स्तरों पर

में अस्थिरता पैदा होने का खतरा था। इसलिए स्पाइन को खोलने का फैसला किया। इससे पहले मरीज को लगातार पीठ में दर्द बना था और उसका डलाज दवाओं और फिजियोथेरेपी से किया जा रहा था। करीब डेढ साल के बोनस को निकालना था. जिसकी इलाज के बाद सर्जरी हई।

Dainik Jagran

Dainik Jagran – Over 10 Lacs Readership all over India

फोर्टिस अस्पताल ने मरीज के शरीर से दुनिया का सबसे बड़ा स्पाइनल एपेंडीमोमा ट्यूमर निकाला

नई दिल्ली। फोर्टिस अस्पताल शालीमार बाग के डॉक्टरों ने 22 वर्षीय मरीज़ की गहन सर्जरी कर उसके शरीर से 37.4 सेंटीमीटर आकार का ट्यूमर निकाला है, जो कि अब तक दुनिया का सबसे बड़ा रिकॉर्डेड स्पाइनल एपेंडीमोमा ट्यूमर है। इससे पहले जो सबसे बड़ा स्पाइनल एपेंडीमोमा ट्यूमर इतिहास में दर्ज है, उसका आकार 28 सेंटीमीटर

फोर्टिस शालीमार बाग की डॉ. सोनल गुप्ता, न्यरो एवं स्पाइ सर्जरी के नेतृत्व में यह जटिल और अत्यंत जोखिमपूर्ण सर्जरी 12 घंटे चली और इसके परिणामस्वरूप ट्यमर को सफलतापूर्वक हटाया गया। मरीज की पीठ में लगातार दर्द बना हआ था। कछ समय बाद मरीज को दोनों पैरों में कमज़ोरी महसुस होने लगी थी। एमआरआई से मरीज के शरीर में स्पाइनल टयमर की मौजदगी की पष्टि हई जो 14 वर्टिब्रल कॉलम्स में फैला हुआ था और यह • २२ वर्षीय मरीज के शरीर से १२ घंटे के ऑपरेशन के बाद 37.4 सेमी आकार का निकला ट्रयूमर

मरीज की पीठ के मध्य भाग से उसकी कमर के निचले भाग के अंतिम सिरे तक था। डॉ सोनल गुप्ता, न्यूरो एवं स्पाइ सर्जरी, फोर्टिस अस्पताल, शालीमार बाग ने कहा, ''यह काफी जोखिम से भरपुर मामला था क्योंकि इसमें कई सेगमेंट्स शामिल थे। ट्युमर को निकालने के लिए स्पाइनल कॉर्ड पर सर्जरी की जानी थी. जहां काफी नर्वस होती हैं और जरा-सी चूक भी मरीज को बाकी जीवन के लिए अपाहिज बना सकती थी। एक अन्य चुनौती यह थी कि लोकेशन स्पाइनल कैनाल के भीतर थी। उन्होंने बताया कि सर्जरी के दौरान, हमने एडवांस इलैक्टोफिजियोलॉजी मॉनीटरिंग का इस्तेमाल

किया, यानी यदि हम सर्जरी के दौरान किसी भी नर्व को छते तो मशीन से आवाज होने लगती थी। इस तरह, हम बहुत सावधानी के साथ ट्यूमर को निकाल पाए। सर्जरी के 11वें दिन मरीज अब सहारे से चलने लगी हैं और उनका न्यूरो रीहेबिलिटेशन प्रोग्राम भी चल रहा है। इस ऑपरेशन में न्युरोसर्जरी ,एनेस्थीसिया विभाग, समर्पित न्यूरो आईसीय क्रिटिकल केयर टीम तथा सर्वाधिक महत्वपूर्ण न्यूरो रीहेबिलिटेशन टीम से सपोर्ट से भी संभव है।

फोर्टिस अस्पताल, शालीमार बाग के जोनल डायरेक्टर महिपाल भनोत ने कहा कि फोर्टिस अस्पताल शालीमार बाग के डॉक्टर जटिलताओं के बावजुद प्रत्येक मरीज के इलाज के लिए प्रतिबद्ध हैं। इस मामले में जोखिम कई थे और यही कारण है कि हमें बहुत सटीकता एवं सावधानी के साथ सर्जरी करनी थी. और मझे खशी है कि हमारी टीम ऐसा करने में सफल रही।



Rashtra Ratan – Over 7 Lacs Readership all over India

1. U . एपडामामा टच्यूमर निकालने में डॉक्टरों ने सफलता हासिल की नई दिल्ली, (वीअ)। फोर्टिस अस्पताल शालीमार बाग के डॉक्टरों ने 22 वर्षीय मरीज़ की गहन सर्जरी कर उसके शरीर से 37.4 सेंटीमीटर आकार का ट्यूमर निकाला है जो कि दुनिया में सबसे बड़ा रिकॉर्डेड स्पाइनल एपेंडीमोमा ट्यूमर है। इससे पहले जो सबसे बड़ा स्पाइनल एपेंडीमोमा ट्यूमर इतिहास में दर्ज है उसका आकार 28 सेंटीमीटर था लेकिन वह मौजूदा मामले की तुलना में 9 सेंटीमीटर छोटा था।

Veer Arjun

Veer Arjun– Over 5 Lacs Readership all over India



Navbharat Times

Navbharat Times – Over 15 Lacs Readership all over India

फोर्टिस अस्पताल शालीमार बाग के डॉक्टरों ने मरीज के 14 वर्टिब्रल कॉलम्स की 12 घंटे लगातार चली सर्जरी को दिया अंजाम

संवाददाता (दिल्ली)। फोर्टिस अस्पताल शालीमार बाग के डॉक्टरों ने 22 वर्षीय मरीज की गहन सर्जरी कर उसके शरीर से 37.4 सेंटीमीटर आकार का ट्यूमर निकाला है जो कि दुनिया में सबसे बड़ा रिकॉर्डेड स्पाइनल एपेंडीमोमा द्वूमर है। इससे पहले जो सबसे बढा स्पाइनल एपेंडीमोमा टयुमर इतिहास में दर्ज है उसका आकार 28 सेंटीमीटर था लेकिन वह मौजुदा मामले की तुलना में 9 सेंटीमीटर छोटा था। फोर्टिस शालीमार बाग की हॉ सोनल गुप्ता, न्यूरो एवं स्पाइ सर्जरी के नेतत्व में यह जटिल और अत्यंत जोखिमपूर्ण सर्जरी 12 घंटे चली और इसके परिणामस्वरूप टयमर को सफलतापूर्वक हटाया गया। मरीज की पीठ में लगातार दर्द बना हुआ था (जिसका ब्रलाज पहले दवाओं और फिजियोथेरेपी से किया जा रहा था) और करीब डेढ साल उसका इलाज चला। लेकिन कुछ समय बाद मरीज को दोनों पैरों में कमजोरी महसस होने लगी थी (जिसकी वजह से मरीज को चलने फिरने में परेशानी होने लगी)। एमआरआई से मरीज के शरीर में स्पाइनल दयूमर की मौजूदगी की पृष्टि हुई जो 14 वर्टिब्रल कॉलम्स में फैला हुआ था, और यह मरीज की पीठ के मध्य भाग से उसकी कमर के निचले भाग के अंतिम सिरे तक

डॉ सोनल गुप्ता, न्यूरो एवं स्पाइ सर्जरी,

फोर्टिस अस्पताल, शालीमार बाग ने कहा, यह काफी जोखिम से भरपुर मामला था क्योंकि इसमें कई सेगमेंटस शामिल थे। टवमर को निकालने के लिए स्पाइनल कॉर्ड पर सर्जरी को जानी थी, जहां काफी नर्वुस होती हैं और जरा-सी चुक भी मरीज को वाकी जीवन के लिए अपहिज बना सकती थी। एक अन्य चुनौती यह थी कि लोकेशन स्पाइनल कैनाल के भीतर थी। हमें 14 लैवल्स पर बोन्स को निकालना था, जिसकी वजह से मरीज की स्पाइन में अस्थिरता पैदा होने का खतरा था। इसलिए हमने स्पाइन को खोलने (ओपन डोर लैमिनोप्लास्टी) का फैसला किया जिसके लिए डिलिंग की गई और फिर इसे प्लेटस की मदद से वापस बंद किया गया। हडि़यों को भी प्लेटस के साथ वापस फिक्स किया गया, न कि उन्हें कांट-छांटकर ऐसा किया गया। हमने अगर स्पाइन के 14 लैवल्स को फिक्स किया होता तो बहुत संभव है कि मरीज की पीठ में कडापन (रिजिडिटी) आ जाती, और वह आजीवन सामने की ओर ख़कने में असमर्थ हो सकती थीं।

उन्होंने बताया, सर्जरी के दौरान, हमने एडवांस इलैक्ट्रोफिजियोलॉजी मॉनीटरिंग का इस्तेमाल किया, यानी यदि हम सर्जरी के दौरान किसी भी नर्व को छूते तो मशीन से आवाज़ होने लगती थी। इस तरह, हम बहुत सावधानी के साथ ट्यूमर को निकाल

पाए और नर्ब टिश्यू को भी नुकसान नहीं होने दिवा। हमने सबेरे 8 बजे सर्जरी शुरू की थी जो रात 8 बजे तक चली। सर्जरी के 11 बें दिन मरीज़ अब सहारे से चलने लगी हैं और उनका न्यूरो रीहेबिलिटेशन प्रोग्राम भी चल रहा है। उन्हें नियमित रूप से न्यूरो रीहेबिलिटेशन की आवश्यकता होगी तथा ट्यूमर दोबारा न हो जाए इस पर नज़र रखने के लिए फौलो-अप इमेजिंग भी जरूरी है। इस तरह की सफलता पूरे न्यूरोसर्जरी विभाग, एनेस्थीसिया विभाग, समर्पित न्यूरो आईसीयू क्रिटिकल केयर टीम तथा सर्बाधिक महत्वपूर्ण न्यूरो रीहेबिलिटेशन टीम से सपोर्ट से भी संभव है।

श्री महिपाल भनोत, जोनल ख़यरेक्टर, फोर्टिस अस्पताल, शालीमार बाग ने कहा, फोर्टिस अस्पताल शालीमार बाग हर मामले में इस तरीके से काम करता है कि वह मरीज के लिए फायदेमंद हो। हमारे डॉक्टर जटिलताओं के बावजूद प्रत्येक मरीज के इलाज के लिए प्रतिवद्ध हैं। इस मामले में जोखिम कई थे और वही कारण है कि हमें बहुत सटीकता एवं सावधानी के साथ सर्जरी करनी थी, और मुझे खुशी है कि हमारी टीम ऐसा करने में सफल रही। मैं वर्ल्ड क्लास ट्रीटमेंट और मरीजों की देखभाल सुनिधित करने के लिए अस्पताल के डॉक्टरों की टीम को बधाई देता हं।

World largest tumor removed by doctors at Fortis Hospital Shalimar Bagh

New Delhi:

Doctors at Fortis Hospital Shalimar Bagh recently performed an intensive surgery on a 22-year-old patient, removing the world's largest recorded spinal ependymoma tumor (37.4 centimeters).

The largest known spinal ependymoma tumor recorded till date has been of 28 centimeters, in this case however it was 9 centimeters larger. A team of doctors led By Dr Sonal Gupta, Neuro and Spine Surgery; Shalimar Bagh performed the complex, high-risk demanding surgery over 12 hours, successfully removing the tumor.

The patient presented with persistent back pain (which had been previously treated with medicines and physiotherapy) for more than one and half years. She had developed recent onset weakness in both legs (which was making it difficult for her to walk). MRI revealed an unpleasant surprise of a large spinal tumor, which was extending across 14 vertebral columns, from the center of the patients back to the end of her lower back.

Dr Sonal Gupta, Director, Neuro and Spine Surgery, Fortis Hospital, Shalimar Bagh, said, "It was a very high-risk case as it involved many segments. The surgery had to be done on the spinal cord which comprises many nerves, so there was a chance for the patient to be bed ridden for the rest of her life.

Another challenge was that since the location was within the spinal canal. We had to remove the bone at 14 levels, which could have caused the patient to develop instability of the spine.

Therefore, our approach involved opening the spine (open door laminoplasty) through drilling and fixing it back with plates. The bone pieces were fixed back with plates instead of nibbling of the bone. Had we done a fixation of 14 levels of spine, she would have developed a rigid back, making it difficult for her to bend forward for She added, "During the surgery, we used an advanced form of electrophysiology monitoring, which meant that if we touched a nerve during surgery, the machine beeped. This helped us in removing the tumor gently without damaging the nerve tissues.

the rest of her life."

We began the surgery at 8 am in the morning and it continued till 8 pm. On the 11th day after the surgery, the patient is walking with support and is under a vigorous neuro-rehabilitation programme.

She will require regular neuro rehabilitation and follow up imaging to keep an eye on recurrence of the tumor. Such success has been possible due to a great team support of entire neurosurgery dept, Anesthesia dept., dedicated neuro ICU critical care team and most important neuro rehabilitation team.

Mahipal Bhanot, Zonal Director, Fortis Hospital, Shal-

Top News

Top News– Over 1 Lacs Readership all over India

Mayur Samavad

Mayur Samavad– Over 1 Lacs Readership all over India

महालक्ष्मी मीडिया नई दिल्ली, शनिवार 10 अप्रैल 2021

(ධ්රිස

निरीक्षण के दौरान नरेला मंडी में नहीं मिला एफसीआई का

संपत्ति करदाता १६ अप्रैल से कर सकेंगे संपत्ति कर का ऑनलाइन भुगतान

नई दिल्ली। पूर्वी दिल्ली नगर निगम के आयुक्त, पुरा कर लिया जाएगा और संपत्ति करदाता 16 अप्रैल श्री विकास आनंद ने कहा है कि पूर्वी दिल्ली नगर 2021 से वेबसाइट https://mcdonline.nic. निगम की वेबसाइट एनआईसी (NIC) https:// in/ पर जाकर संपत्ति कर का भुगतान कर सकते हैं। mcdonline.nic.in/ पर स्थानांतरित हो गई है। भुगतान एसएमएस द्वारा भेजे गए बुपिक आईटी द्वारा इस परिवर्तन के चलते वेबसाइट का मरम्मत कार्य होगा। श्री आनंद ने कहा कि पूर्वी दिल्ली नगर निगम जारी है जिससे ऑनलाइन संपत्ति कर भुगतान में जन - नागरिकों को सगम च पारदर्शी तरीके से अधिकतम

सामान्य को असविधा का सामना करना पड़ रहा है। श्री नागरिक सेवाएं प्रदान करने के लिए ऑनलाइन माध्यम आनंद ने कहा कि चेबसाइट का मरम्मत कार्य जल्द ही 🛛 को बढावा दे रहा है। वैक्सीनेशन की मांग पर झूठी बयानबाजी कर रही है केजरीवाल सरकार-गुप्ता

नई दिल्ली। दिल्ली भाजपा अध्यक्ष श्री आदेश करने के लिए निकाले जा रहे हैं।

दिल्ली भाजपा अध्यक्ष ने इस संदर्भ में दिल्ली सरकार कारण संक्रमण फैलने का खतरा भी वह रहा है। के जिला चिकित्सा अधिकारियों के द्वारा कल निकाले

गता ने कहा कि अरविंद केजरीवाल सरकार एक दोमही 🛛 श्री आदेश गता ने कहा है कि कल निकाले गए

गए आफिस आदेश का हवाला देते हए कहा कि ऐसे सरकार अपने चिकित्सा अधिकारियों का आदेश वापस निकाला जा सके। आदेश केन्द्र सरकार की वैक्सीनेशन योजना को वाधित 🛛 ले ताकि लोग सुविधा पूर्वक वैक्सीनेशन करवा सकें।

मास्क प्रोटोकॉल के नाम पर वालियंटर गैर कानूनी रूप से दिल्लीवालों से जबरन वसूली व भ्रष्टाचार कर रहे हैं– अनिल कमार

साजिश के तहत मास्क के चालान को 2000 रुपये कल 5506 संक्रमित मामले सामने आए, जो दिल्ली सी आई ने दावा किया कि वो मंडियों में अनाज खरीद रहा है। रखकर दिल्ली की जनता से बड़े चालान की राशि के लिए खतरे की घंटी है। दिल्ली सरकार लगातार गैर काननी काम आम आदमी पार्टी द्वारा निवक्त किए स्वास्थ्य के प्रति संवेदनशीलता दिखाए और सभी को अधिकारी आने को तैयार नहीं है। वालिबंटर खुले आम कर रहे हैं। मारक और सेनिटाईजर उपलब्ध कराए। उन्होंने यह

पर मारक न पहनने पर नकली चालान करते हुए पकडे तथा जनता से मारक पहनने की अपील करे।



गेह खरीद के दावों की आज उस समय पोल खुल गई, जब कृषि मंत्री गोपाल राथ ने नरेला मंडी का दौरा किया। कृषि मंत्री ने कहा कि निरीक्षण के दौरान नरेला मंत्री में एफसीआई के एक भी कार्टटर नहीं मिले। अगर प्रक्रमीआई हे कोई कार्यटर लगागा है जो उसे दिखाए और अगर कोई सरकार जिसकी कथनी एवं करनी में जमीन आसमान आफिस आदेश में जिला चिकित्सा अधिकारियों ने कहा काउंटर नहीं लगाया है, तो फिर झुट बोलने की क्या जरूरत है ? जब पुरे का आंतर है। यत तीन दिन से केजरीवाल सरकार है कि वैक्सीनेशन सेन्टर में प्रवेश से पहले हर व्यक्ति देश में मंडी के अंदर गेहूं की खरीद हो रही है, तो एकसीआई को दिल्ली एवं सत्ताधारी आम आदमी पार्टी सबके लिए तेजी से को अपनी कोधिड जांच की रिपोर्ट दिखानी होगी. जिसके की मंडियों में खरीदारी करने में क्या दिकात हो रही है ? गोपाल राथ ने वैक्सीनेजन की माँग की वयानवाजी और प्रदर्शन कर 🛛 चलते अधिकांश लोग वैक्सीनेशन लेने ही नहीं जा रहे 🛛 कहा कि आज किसान एमएसपी की ही लड़ाई लड़ रहे हैं। उन्हें पता है रही है, पर वास्तविकता वह है कि वह स्वंध कोविड-19 और वहीं दुसरी ओर जहाँ अगर लोग वैक्सीनेजन सेन्टर कि तीन कृषि कानुनों के लाग होने के बाद उन्हें कितना परेशान किया वैक्सीनेशन अभियान को कमजोर करने में लगी है। तक आ रहे हैं तो वहाँ पर भीड़ वहत ज्यादा होने के जाएगा? केंद्र सरकार से मांग है कि किसानों को परेशान करना बंद करे और मंडी में काउंटर लगाकर अनाज की खरीद की जाए। कल एफसीआई श्री आदेश गुरा ने मौंग की है कि केजरीवाल के उच्च अधिकारियों के साथ बैठक करेंगे, ताकि इस समस्या का समाधान

दिल्ली के कृषि मंत्री श्री गोपाल राथ ने आज नरेला मंडी का दौरा कर वहां पर एफसीआई द्वारा काउंटर लगाकर गेह खरीद की हकीकत का जावजा किया। कृषि मंत्री ने मीडिया से चातचीत में कहा कि पिछले कई टिनों से लगातार किसानों की तरफ से शिकावत आ रही थी कि नरेला मंत्री के अंदर एफसीआई द्वारा एमएसपी के आधार पर खरीदारी नहीं की जा रही मई दिल्ली। दिल्ली प्रदेश कांग्रेस अव्यथ गए, जिनको गिरफ्तारी हो चुकी है। चौठ अनिल कुमार है। एकसीआई ने हमें लिखित में दिया है कि एक अप्रैल से ही दिल्ली की ची। अगिल कमार ने मरुवमंत्री अरविन्द केजरीवाल 🛛 ने कहा कि आप पार्टी के मरुवमंत्री अरविन्द केजरीवाल 🛛 मंडियों में यह की खरीदारी हो रही है। कल जब हमने मंडियों से अगाज पर आरोप लगाया दिल्ली सरकार के सिधिल डिफेंस की प्रशासन प्रबंधन में धिफलता के चलते दिल्ली में खरीद की रिपोर्ट मंगाई, तब पता चला कि मंडी के अंदर एक सी आई ने वालियंटर दिल्ली पुलिस के साथ मिलीभगत करके एक कोचिड संक्रमण की दर 6 प्रतिष्ठत से अधिक होने पर अभी तक एक भी काउंटर ही नहीं लगाए हैं। उन्होंने कहा कि कल भी एफ

कषि मंत्री श्री गोपाल राथ ने कहा कि किसानों की समस्याओं को की जगह गैर कानूनी रुप से छोटी रकम युस के रुप बहुते कोरोना संक्रमण मामलों पर नियंत्रण पाने में पूरी ध्यान में रखकर आज हमने नरेला मंडी का निरीक्षण किया। मैंने मंडी के में वसल कर प्रष्टाचार कर रहे है। उन्होंने कहा कि असहाय हो गई है। चौ0 अंगिल कमार ने दिल्ली कांग्रेस अध्यक्ष और सेक्रेटरी से बात की। दोनों ने बताया है कि अभी तक मंडी के दिल्ली सिविल डिफेस वालिबंटर को मास्क न लगाने 🛛 की मांग को दोहराते हुए कहा कि दिल्ली सरकार को 🛛 अंदर एकसीआई का एक भी काउंटर नहीं लगा है। उन्होंने कहा कि बैठक पर चालान जारी करने का अधिकार नहीं है, परंतु वह टेस्ट, ट्रेक और ट्रीटमेंट पर जोर देते हुए लोगों के में हमने एफसीआई के अधिकारियों को भी बुलाबा, लेकिन वहां से कोई

काफी इंतजार के बाद एफसीआई से जो अधिकारी आए भी, तो वे ची0 अगिल कमार ने बताबा कि कछ दिन फहले 🛛 भी मांग की मुख्यमंत्री अरविन्द केजरीवाल चालान की 🛛 कुछ भी बोलने के लिए तैबार नहीं हैं। मुझे यह बात समझ में नहीं आ नई दिल्ली क्षेत्र में तीन सिथिल डिफेंस वालियंटर - रात्रि को कम करे और दिल्लीवासियों के लिए जन-- रही है कि आखिर एकसीआई के अधिकारियों को दिकात क्या है ? अगर पलिसकर्मी बनकर कोविड-19 की रोकथाम के नाम जागरण अभिवान चलाकर निशल्क मास्क वितरण करें एफसीआई ने मंडी में काउंटर लगाया है, तो उन काउंटर को दिखाए कि कहां पर कार्डटर लगाए रए है।

ने बनाया नया रिकार्ड

सर्जरी में फोर्टिस अस्पताल



गई दिल्ली । विजय । राजधानी दिल्ली के शालीमार बाग स्थित फोर्टिस अस्पताल में 22 साल की एक महिला की सफल सर्जरी करके उसके शरीर से 37.4 सेंटीमीटर आकार का टयुमर निकाल कर उसे नई जिंदगी दी गई। यह दुनिया का सबसे बड़ा रिकॉर्डेंड स्पाइनल एपेंडीमोमा टयुमर है। डा. सोनल गुप्ता के नेतृत्व में इस सर्जरी को अंजाम दिया गया, साथ ही इस टयुमर को निकाल कर अस्पताल के द्वारा एक नया रिकार्ड भी बनाबा गया है। डा. सोनल के अनुसार, करीब 12 घंटे तक चली यह सर्जरी काफी जेखिम पूर्ण थी क्योंकि इसमें कई सेगमेंट शामिल थे। टबुमर को निकालने के लिए स्पाइनल कार्ड पर सर्जरी की जानी थी, जहां कई नर्व्स होती हैं। जरा सी चक मरीज को जिंदगी भर के लिए अपहिज बना सकती थी। सर्जरी के दौरान हमने एडवांस इलेक्ट्रोफिजिबोलॉजी मॉनिटरिंग का प्रयोग किया और सावधानी से टबमर को निकालने में कामबाब रहे। ये महिला पिछले करीब डेढ साल से इस बीमारी से जुझ रही थी और टयुमर उसकी पीठ के मध्य भाग से उसकी कमर के निचले भाग के अंतिम सिरे तक बना हुआ था।

Mahalaxmi

Mahalaxmi– Over 1 Lacs Readership all over India



EDITORIAL NEWS BUSINESS | TECH & INDUSTRY | ENTERTAINMENT | NEW PRODUCTS | EDUCATION | HEALTH | TOURISM | SPORTS | MAGAZINE

SEARCH

RELATED VIDEO^{More}

HEALTH

Previous story:

Next story:

emids Acquires Quovantis Technologies in Latest Expansion of Human-Centered, Design-Led Product Development and Software Engineering Capabilities

37.4-centimeter spinal Ependymoma tumor, the largest spinal (Ependymoma) tumor recorded in the world, removed from 22-year-old patient

Published on April 8, 2021

Doctors at Fortis Hospital Shalimar Bagh recently performed an intensive surgery on a 22-year-old patient, removing the world's largest recorded spinal ependymoma tumor (37.4 centimeters). The largest known spinal ependymoma tumor recorded till date has been of 28 centimeters, in this case however it was 9 centimeters larger. A team of doctors led By Dr Sonal Gupta, Neuro and Spine Surgery; Shalimar Bagh performed the complex, high-risk demanding surgery over 12 hours, successfully removing the tumor.

The patient presented with persistent back pain (which had been previously treated with medicines and physiotherapy) for more than one and half years. She had developed recent onset weakness in both legs (which was making it difficult for her to walk). MRI revealed an unpleasant surprise of a large spinal tumor, which was extending across 14 vertebral columns, from the center of the patients back to the end of her lower back.

https://www.apnnews.com/37-4-centimeter-spinal-ependymoma-tumor-the-largest-spinalependymoma-tumor-recorded-in-the-world-removed-from-22-year-old-patient/ A HEALTH ~ GOVT. HEALTH INITIATIVES ABOUT ~ GALLERY NEWS SMT MANEKA SANJAY GANDHI DESK CONSULT DOCTOR

Award-Winning Doctors from hom

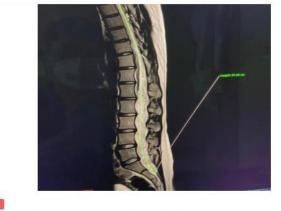

37.4-centimeter spinal Ependymoma tumor removed from 22-year-old patient

https://www.healthysoch.com/health/general/37-4-centimeter-spinal-ependymoma-tumorremoved-from-22-year-old-patient/

Monday, April 12, 2021

healthysoch

Your health. Our concern

Q

Latest: Centre Prohibits Exports of Injection Remdesivir and Remdesivir Active Pharmaceutical Ingredients (API) till the COVID situation in the country improves

Connect with India's

f y

A

seekmed

Press Trust of India (PTI) – Readership of 13 Lac. All Over India

Outlook

THE NEWS SCROLL

09 APRIL 2021 Last Updated at 12:20 AM | SOURCE: PTI

Large spinal tumour removed from young patient in high-risk surgery in Delhi

New Delhi, Apr 8 (PTI) A very large spinal tumour was removed from a 22-year-old patient in a high-risk surgery at a leading private facility here, hospital authorities said on Thursday.

The patient suffered from persistent back pain, which had been previously treated with medicines and physiotherapy, for more than one and half years, they said.

She had developed recent onset weakness in both legs, making it difficult for her to walk. An MRI revealed a large spinal tumor which was extending across 14 vertebral columns, from the center of the patients back to the end of her lower back, the hospital said in a statement.

The surgery lasting for 12 hours was held at Fortis hospital, Shalimar Bagh.

The facility claimed that the spinal (ependymoma) tumour, spanning 37.4 cm, was the "largest such tumour recorded in the world".

Sonal Gupta, Director, Neuro and Spine Surgery, at the hospital said, "It was a very high-risk case as it involved many segments. The surgery had to be done on the spinal cord which comprises many nerves, so there was a chance for the patient to be bedridden for the

Devdiscourse

 Q (

AGRO-FORESTRY ART & CULTURE TECHNOLOGY ECONOMY EDUCATION ENERGY POLITICS LAW & GOVERNANCE HEALTH SCIENCE SOCIAL SPORTS TRANSPORT URBAN DEVELOPMENT WASH



Home > News > Health > Article

Large spinal tumour removed from young patient in high-risk surgery in Delhi

A very large spinal tumour was removed from a 22-year-old patient in a high-risk surgery at a leading private facility here, hospital authorities said on Thursday. The patient suffered from persistent back pain, which had been previously treated with medicines and physiotherapy, for more than one and half years, they said. She had developed recent onset weakness in both legs, making it difficult for her to walk.

PTI | New Delhi | Updated: 09-04-2021 00:42 IST | Created: 09-04-2021 00:20 IST



https://www.outlookindia.com/newsscroll/large-spinal-tumour-removed-from-youngpatient-in-highrisk-surgery-in-delhi/2061567 https://www.devdiscourse.com/article/science-environment/1527505-largespinal-tumour-removed-from-young-patient-in-high-risk-surgery-in-delhi

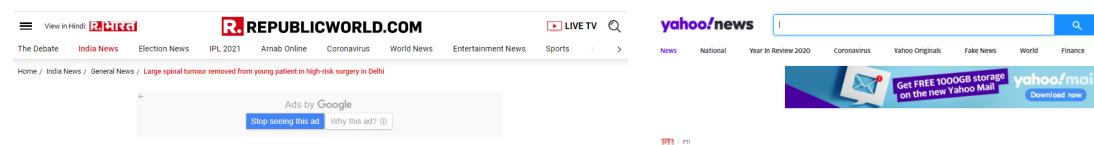

Last Updated: 9th April, 2021 08:25 IST

Large Spinal Tumour Removed From Young Patient In High-risk Surgery In Delhi

A very large spinal tumour was removed from a 22-year-old patient in a high-risk surgery at a leading private facility here, hospital authorities said on Thursday

Written By Press Trust Of India





28+ Years of Experience

Chairman of Paras Cancer Centre, Gurgaon. Expert in management of all types of cancers.

Large spinal tumour removed from young patient in high-risk surgery in Delhi

- f Fri, 9 April, 2021, 12:16 am · 2-min read
- New Delhi, Apr 8 (PTI) A very large spinal tumour was removed from a 22-year-old patient in
- a high-risk surgery at a leading private facility here, hospital authorities said on Thursday.

The patient suffered from persistent back pain, which had been previously treated with medicines and physiotherapy, for more than one and half years, they said.

She had developed recent onset weakness in both legs, making it difficult for her to walk. An MRI revealed a large spinal tumor which was extending across 14 vertebral columns, from the center of the patients back to the end of her lower back, the hospital said in a statement

TRENDING

Cricket

Ask The Doctor: What Happens If

https://www.republicworld.com/india-news/general-news/large-spinal-tumourremoved-from-young-patient-in-high-risk-surgery-in-delhi.html https://in.news.yahoo.com/large-spinal-tumour-removed-young-184638663.html?guccounter=1

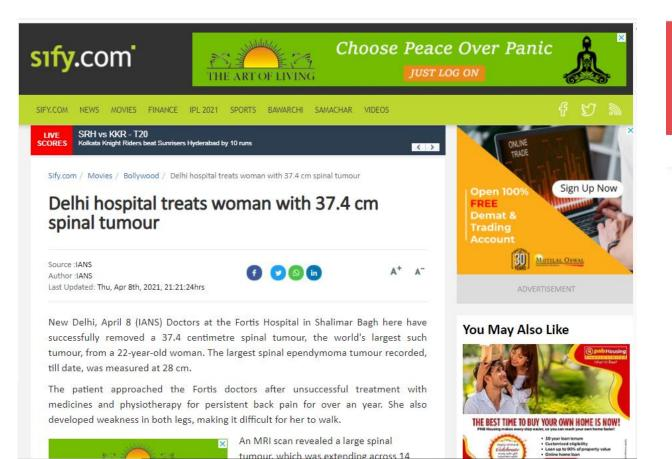

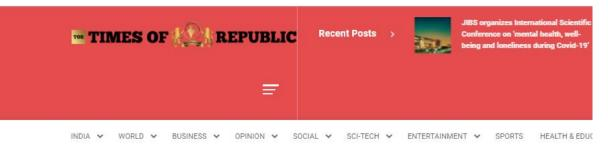

Home » 2021 » April » Delhi hospital treats woman with 37.4 cm spinal tumour



Health Science

https://www.sify.com/movies/delhi-hospital-treats-woman-with-374-cm-spinal-tumour-newsbollywood-veipPygejjccd.html https://timesofrepublic.com/2021/04/delhi-hospital-treats-woman-with-37-4-cm-spinaltumour/



Delhi hospital treats woman with 37.4 cm spinal tumour

New Delhi |Friday, 2021 2:45:05 AM IST

Post Comment Read Comments

Doctors at the Fortis Hospital in Shalimar

Bagh here have successfully removed a 37.4 centimetre spinal tumour, the world's largest such tumour, from a 22-year-old woman. The largest spinal ependymoma tumour recorded, till date, was measured at 28 cm.

The patient approached the Fortis doctors after unsuccessful treatment with medicines and physiotherapy for persistent back pain for over an year. She also developed weakness in both legs, making it difficult for her to walk.

An MRI scan revealed a large spinal tumour, which was extending across 14 vertebral columns, from the centre of the patient's back to the end of her lower back, the doctors said.

In the complex surgery lasting over 12 hours, the team of doctors led by Sonal Gupta, Director of neuro and spine Surgery department, opened the spine (open

MORE HEALTH NEWS -

TOP NEWS

- Argentina surpasses 2.5 mn cases of Covi..
- Chennai beaches to stay shut on weekends...
- J&K sees 915 new Covid cases, 5 deaths a...
- Delhi touches new Covid high, at over 10...

WORLD ASIA

- Cuttack-based astronomy team designs rov...
- West Bengal polls: Vehicle of BJP candid...
- Centre is polarising the state to win th...
- Nagaland govt urges doctors to withdraw ...

More...

log Best Picks Games Reviews How To Guides Videos "The Best source for breaking Latest News & Video News | Follow us on Ocogie New

Home » News » India News Today » Large spinal tumour removed from young patient in high-risk surgery in Delhi

India News Today

Large spinal tumour removed from young patient in high-risk surgery in Delhi

BOLLYINSIDE.NEWS

🙂 Desk - 2021-04-08



New Delhi, Apr 8 (PTI) A very large spinal tumour was removed from a 22-year-old patient in a high-risk surgery at a leading private facility here, hospital authorities said on Thursday.

Latest News

The patient suffered from persistent back pain, which had been previously treated with



https://www.netindia123.com/netindia/showdetails.asp?id=3737540&cat=Health

https://www.bollyinside.com/news/india-news/large-spinal-tumour-removed-from-youngpatient-in-high-risk-surgery-in-delhi/

cases, 5 deaths a...

SocialTwist Tell-a-Friend

More...

Indo Asian News Service Flash (IANS) – Readership of 1.5 Lac. All Over India



https://www.ianslive.in/index.php?param=news/Delhi hospital treats woman with 374 __cm_spinal_tumour-775534/Latest%20News/31

IND News

National International Business Science & Technology Sports Entertainment Language 🛩

SCIENCE & TECHNOLOGY

Delhi hospital treats woman with 37.4 cm spinal tumour

An MRI scan revealed a large spinal tumour, which was extending across 14 vertebral columns, from the centre of the patient's back to the end of her lower back...

🗄 April 8, 2021 🛛 🖓 No Comments



New Delhi, April 8 — Doctors at the Fortis Hospital in Shalimar Bagh here have successfully removed a 37.4 centimetre spinal tumour, the world's largest such tumour, from a 22-year-old

https://ind.news/delhi-hospital-treats-woman-with-37-4-cm-spinal-tumour/

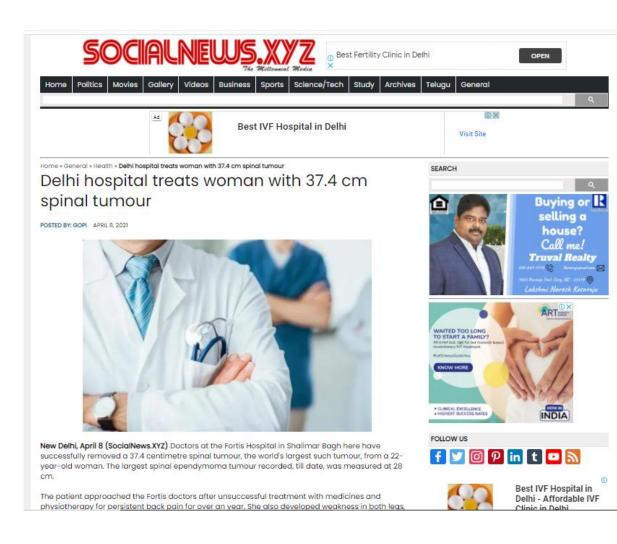

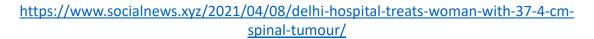

Jarijiworld.	
ROHAN CORPORATION +91 98454 00595 SP	ECIAL OFFER ON ROHAN SQUARE COMMERCIAL
Land' 8882 777 444	
Hom	ne News Oblituary Recipes Charity Special did <mark>e</mark> nd LiveTV RADIO Ad
Matrimonial Properties Jobs	Classifieds Red Chillies Music Ask Dr Greetings Astrology Tribute Of Love
IN-LAND BUILDERS	Father Muller Charitable Institutions (Accredited by NAAC, NABH, NABL)
	MAK GROUP



https://www.daijiworld.com/news/newsDisplay?newsID=821940

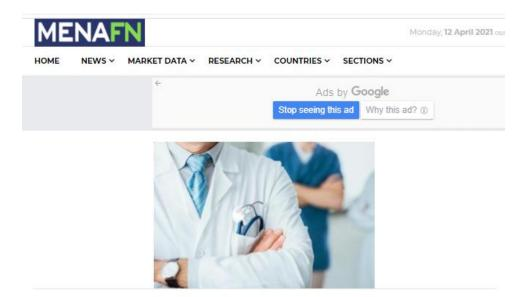

Delhi hospital treats woman with 37.4 cm spinal tumour

in

Date 4/8/2021 4:08:20 PM Share on Facebook I Tweet on Twitter

(MENAFN - IANS)

New Delhi, April 8 (IANS) Doctors at the Fortis Hospital in Shalimar Bagh here have successfully removed a 37.4 centimetre spinal tumour, the world's largest such tumour. from a 22-vear-old woman. The largest spinal ependymoma tumour

https://menafn.com/1101886136/Delhi-hospital-treats-woman-with-<u>374-cm-spinal-tumour</u>

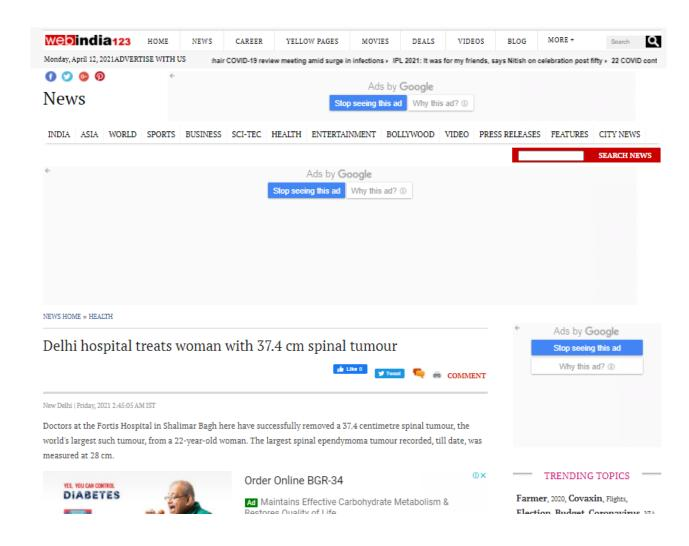

https://news.webindia123.com/news/articles/Health/20210409/3737540.html

SFINC Bringing t	he Community Together					
HOME BUSINESS	PAGES BUZZ CLASSIFIEDS DISCUSSIONS EVENTS LOCAL SINGLES IT Jobs/Training	RECIPES	MORE	ENHANCED B	by Google	Search
As	strology Horoscope Child Women's Online Travel Immigration Movies Now Care Corner Shopping Travel Immigration Playing	Indian Cinema	Health and Lifestyle	Latest News	Money 8 Finance	
BUSINESS PAGES	Delhi hospital treats woman wit	h 37.4	4 cm :	spina	al tur	nour
	Delhi hospital treats woman with Delhi,Health/Medicine	h 37.4	4 cm :	spina	al tur	nour
Apartments	- Delhi,Health/Medicine	h 37.4		-	al tur	nour
Apartments Grocery Stores	Delhi,Health/Medicine Author : Indo Asian News Service	h 37.4	<u>Add an Article</u>	•	al tur	nour
Apartments Grocery Stores Restaurants	- Delhi,Health/Medicine	h 37.4	<u>Add an Article</u> <u>View All Contr</u>	e ributions	al tur	nour
Apartments Grocery Stores Restaurants Travel Agents	Delhi,Health/Medicine Author : Indo Asian News Service Health/Medicine, Delhi, India Read Latest News and Articles	h 37.4	<u>Add an Article</u> <u>View All Contr</u> <u>Add To My Fav</u>	e ributions vorite	al tur	nour
Apartments Grocery Stores Restaurants Travel Agents	Delhi, Health / Medicine Author : Indo Asian News Service Health/Medicine, Delhi, India Read Latest News and Articles Constraint this page Share With Your Friends		<u>Add an Article</u> <u>View All Contr</u> <u>Add To My Fav</u> Add A Picture	e ributions vorite	al tur	nour
Apartments Grocery Stores Restaurants Travel Agents Consulate General	Delhi, Health / Medicine Author : Indo Asian News Service Health/Medicine, Delhi, India Read Latest News and Articles Contemporation E-mail this page	1 a 37.4 centimet	Add an Article View All Contr Add To My Fay Add A Picture tre spinal tumour,	e ributions vorite	al tur	nour

https://www.sfindian.com/desi/newsdetail.asp?id=653461

Thank You !!